L'anatomie de Salmo le salmonidé



FQSA
Fédération québécoise
pour le saumon atlantique



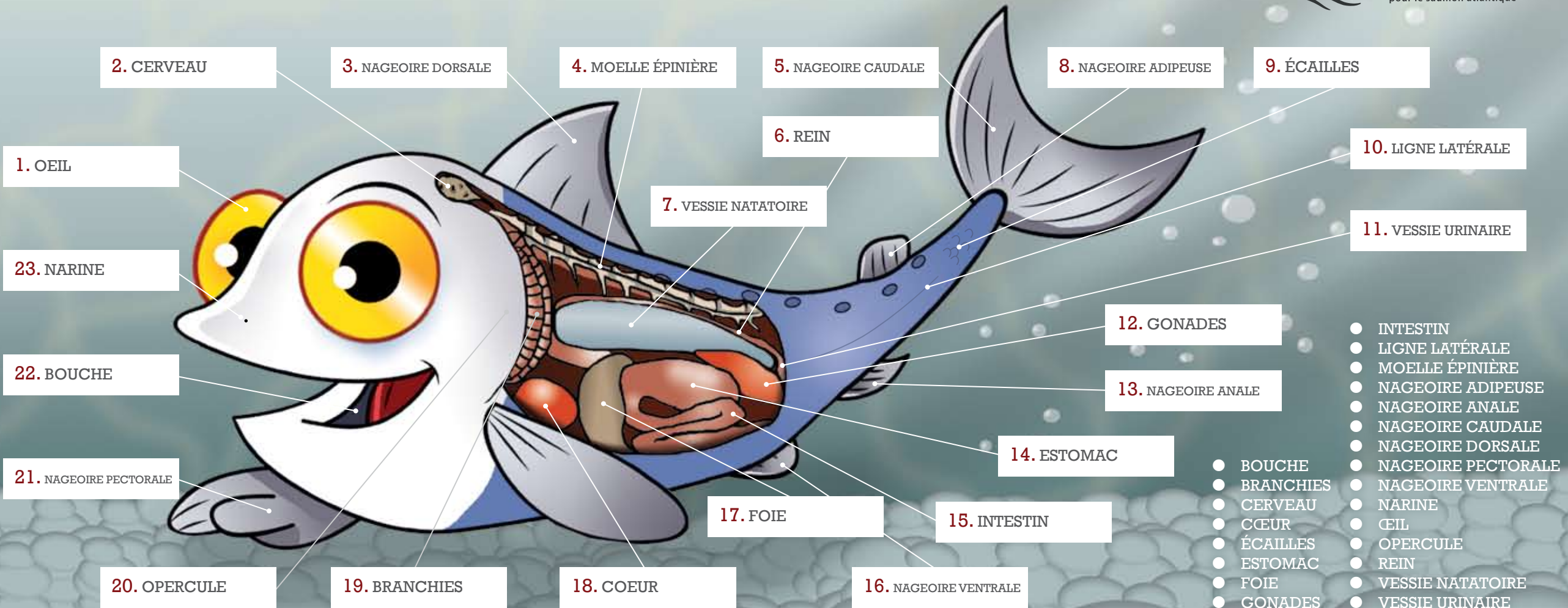

- INTESTIN
- LIGNE LATÉRALE
- MOELLE ÉPINIÈRE
- NAGEOIRE ADIPEUSE
- NAGEOIRE ANALE
- NAGEOIRE CAUDALE
- NAGEOIRE DORSALE
- NAGEOIRE PECTORALE
- NAGEOIRE VENTRALE
- NARINE
- ŒIL
- OPERCULE
- REIN
- VESSIE NATATOIRE
- VESSIE URINAIRE

Merci à nos partenaires dans le cadre de la réalisation de ce projet :

